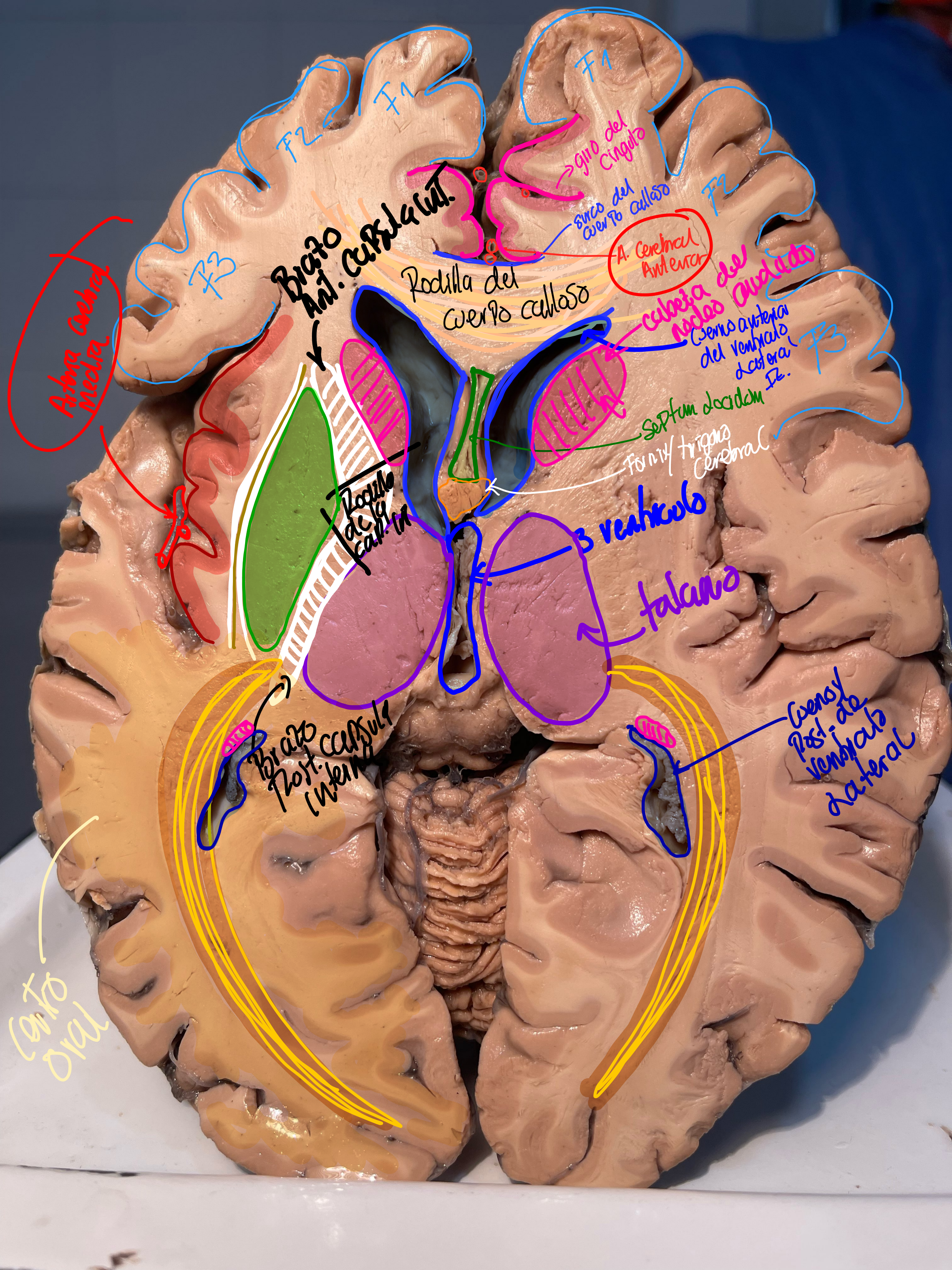
F1
F1
F2
F2
F3
F3
F3
giro del cingulo
surco del cuerpo calloso
A. Cerebral Anterior
Arteria cerebral Media
Brazo Ant. capsula int.
Rodilla del cuerpo calloso
cabeza del nucleo caudado
Cuerno anterior del ventriculo lateral Iz.
Septum lucidum
Fornix/ trigono Cerebral
Rodilla de la cap. int
3 ventriculo
talamo
Brazo Post. capsula interna
Cuerno Post. de ventriculo Lateral
Centro oval